FIRST INFORMATION REPORT
(Under Section 154 Cr.P.C.)
प्रथम खबर अहवाल
(कलम १५४ फौजदारी प्रक्रिया संहिता)

1. **District (जिल्हा):** सिंधुदुर्ग **P.S.(ठाणे):** कणकवली **Year (वर्ष):** 2023

FIR No.(प्रथम खबर क्र.): 0072

Date and Time of FIR (प्र. ख. दिनांक आणि वेळ): 22/03/2023 20:37

2.

S.No. (अ.क्र.)	Acts (अधिनियम)	Sections (कलम)
1	भारतीय दंड संहिता १८६०	304-A
2	भारतीय दंड संहिता १८६०	२७९
3	भारतीय दंड संहिता १८६०	३३७
4	भारतीय दंड संहिता १८६०	३३८
5	मोटरवाहन अधिनियम, १९८८	184

3. (a) **Occurrence of offence (गुन्ह्याची घटना):**

1. **Day(दिवस):** सोमवार **Date From (दिनांक पासून):** 12/12/2022
Date To (दिनांक पर्यंत): 12/12/2022
Time Period (कालावधी): पहर 7 **Time From (वेळेपासून):** 21:00 बजे
Time To (वेळेपर्यंत): 21:00 बजे

(b) **Information received at P.S. (माहिती मिळालेले पोलीस ठाणे):**
Date (दिनांक): 22/03/2023 **Time (वेळ):** 20:00 बजे

(c) **General Diary Reference (रोजनामचा संदर्भ):**
Entry No. (नोंद क्र.): 022
Date & Time (दिनांक आणि वेळ): 22/03/2023 20:22 बजे

4. **Type of Information (माहितीचा प्रकार):** लेखी

5. **Place of Occurrence (घटनास्थळ):**

1.(a) **Direction and distance from P.S.(पोलीस ठाण्यापासून दिशा व अंतर):**
पूर्व, 1 किमी **Beat No. (बिट क्र.):**

(b) **Address (पत्ता):** हळवल कळसुली रोडवर, हळवल,कणकवली

(c) **In case, outside the limit of this Police Station, then (या पोलीस ठाण्याच्या हद्दीबाहेर असल्यास):**
Name of P.S.(पोलीस ठाण्याचे नाव):
District(State) (जिल्हा(राज्य)):

Scanned with CamScanner

6. **Complainant / Informant (तक्रारदार/माहिती देणारा):**

(a) **Name (नाव):** अनिल घन.शाम राणे

(b) **Father's/Husband's Name(वडील / पती चे नाव) :**

(c) **Date/Year of Birth (जन्म तारीख/वर्ष):** 1970

(d) **Nationality (राष्ट्रीयत्व):** भारत

(e) **UID No. (यु.आय.डी. क्र.):**

(f) **Passport No.(पारपत्र क्र.):**

Date of Issue (दिल्याची तारीख):

Place of Issue (दिल्याचे ठिकाण):

(g) **ID details (Ration Card,Voter ID Card,Passport,UID No.,Driving License, PAN) ओळखपत्र विवरण (राशन कार्ड ,मतदाता कार्ड ,पासपोर्ट, यूआईडी सं., ड्राइविंग लाइसेंस, पॅन कार्ड)**

S.No. (अ.क्र.)	ID Type (ओळखपत्राचा प्रकार)	ID Number (ओळखपत्राचा क्रमांक)
1		

(h) **Address (पत्ता):**

S.No. (अ.क्र.)	Address Type (पत्याचा प्रकार)	Address (पत्ता)
1	वर्तमान पता	हवेलीनगर,हळवल,कणकवली,कणकवली,सिंधुदुर्ग,महाराष्ट्र,भारत
2	स्थायी पता	नारळीवाडी,हळवल,कणकवली,कणकवली,सिंधुदुर्ग,महाराष्ट्र,भारत

(i) **Occupation (व्यवसाय):**

(j) **Phone number (फोन नं.):**

Mobile (मोबाइल नं.): 91-9423300576

7. **Details of known/suspected/unknown accused with full particulars (माहीत असलेल्या /संशयीत/अनोळखी आरोपीचा संपूर्ण पत्ता):**

S.No. (अ.क्र.)	Name (नाव)	Alias (उर्फनाव)	Relative's Name (नातेवाईकाचे नाव)	Present Address (वर्तमान पता)
1	अरुण घन.शाम राणे			1. नारळीवाडी,हळवल,कणकवली, कणकवली,सिंधुदुर्ग,महाराष्ट्र, भारत

8. **Reasons for delay in reporting by the complainant/informant (तक्रारदार/माहिती देणा-याकडून तक्रार करण्यातील विलंबाची कारणे):**

9. **Particulars of properties of interest (संबंधीत मालमत्तेचा तपशील):**

S.No. (अ.क्र.)	Property Category (मालमत्ता वर्ग)	Property Type (मालमत्ता प्रकार)	Description (वर्णन)	Value(In Rs/-) (मुल्य (रू.

Scanned with CamScanner

10 **Total value of property (In Rs/-)**
(चोरीस गेलेल्या मालमत्तेचे एकूण मुल्य (रु. मध्ये)):

11. **Inquest Report / U.D. case No., if any**
(इन्क्वेस्ट अहवाल/ अकस्मात मृत्यू प्रकरण क्र.,जर असल्यास)):

S.No. (अ.क्र.)	UIDB Number (यु.आय.डी.बी.क्र.)

12. **First Information contents** (प्रथम खबर हकीकत):

मी अनिल घन.शाम राणे वय 53 वर्षे ,शिक्षण 10 वी.व्यवसाय केबलनेटवर्क काम जात हिंदु मराठा रा.हळवल हवेलीनगर ता.कणकवली मो नं 9423300576 समक्ष पोलीस ठाणेत हजर राहुन फियदि जबाब लिहुन देतो की ,

माझे रहाते घर वरील ठिकाणी असुन त्या घरात पत्नी स्नेहा ,मुलगा ओम अशी माणसे एकत्र कुटुंबात राहतो माझा भाउ अरुण घन.शाम राणे हा त्याची पत्नी अनघा,मुलगी निष्टा,निर्वी यांच्यासोबत नारळीवाडी हळवल ता.कणकवली येथे राहत होता.

दिनांक 12/12/2022 रोजी रात्री 09.20 वा.चे दरम्याने मला सुदर्शन राणे रा.हळवल यानी माझे मोबाईल नंबरवर कॉल करुन सांगितले की अरुण घन.शाम राणे हा हळवल फाटयाजवळ रोडवर बेशुदधाअवस्थेत पडलेला असुन त्याचे बाजुस मोटारसायकल नं MH07-M-2111 ही पडलेली आहे. असे सांगितले वरुन मी लगेचच हळवल फाटा येथे गेलो त्यावेळी मला माझा भाउ अरुण राणे हा बेशुद्धाअवस्थेत पडलेला दिसला.मी त्याला जवळुन पाहीले असता त्याचे डोकीस खरचटलेले दिसुन त्याचे नाकातुन रक्त येत होते. मोटारसायकल नं MH07-M-2111 ही रस्त्याचे साईडपट्टीवर पडलेली दिसली.तीचे समोरील हेडलाईट वरील शो डाव्याबाजुने खरचटलेला व टुलबॉक्स तुटलेला दिसला. तेव्हा माझी खात्री झाली की माझा भाउ अरुण राणे चालवित असललेल्या मोटारसायकलवरुन स्वता पडुन अपघात झालेला आहे. माझा भाउ अरुण हा बेशुद्ध असल्याने मी खाजगी ॲ◌ब्युलन्स बोलावुन त्यामध्ये त्याला भरुन त्याला प्रथम उप जिल्हा रुग्णालय कणकवली येथे उपचाराकरीता दाखल केले. तेथे त्याची प्रकृती स्थिर नसल्याने व तेथील डॉक्टारानी गोवा बांबुळी येथे अधिक उपचाराकरीता रेफर केल्याने मी दिनांक 13/12/2022 रोजी 01.45वा. भाउ अरुण राणे याला 108 ॲम्ब्युलन्स मधुन गोवा मेडीकल कॉलेज बांबुळी येथे जाण्यास निघालो तेथे आम्ही सकाळी 04.00वा.पोहचलो व भाउ अरुण याला उपचाराकरीता ॲ◌डमीट केले.तेथे भाउ अरुण राणे हा दिनांक 16/12/2022 रोजी सकाळी 07.00 वा.उपचारादरम्याने त्याचे डोकीस गंभिर दुखापती झाल्याने तो मयत झाल्याचे गोवा मेडीकल कॉलेज बांबुळी डॉक्टरानी सांगितले.त्यानंतर आक्सीम पोलीस ठाणे गोवा राज्य यांचेकडील पोलीस येवुन त्यानी पंचनामा केला तसेच गोवा मेडीकल कॉलेजच्या डॉक्टरानी पोस्ट मॉर्टम केल्यानंतर भाउ अरुण राणे याचे प्रेत अंत्यविधीकरीता माझे ताब्यात दिले.ते खाजगी ॲम्ब्युलन्समधुन हळवल येथे सायंकाळी 07.00 वा चे सुमारास आणुन अरुणची पत्नी अनघा राणे हिला प्रेत दाखविण्यात आले.त्यांनतर आमचे हळवल येथील स्मशानभुमीत आमचे नातवाईक व शेजारी यांचे मदतीने अरुण याचे प्रेतावर आमचे धर्माप्रमाणे अंत्यविधी केला.

तरी दिनांक 12/12/2022 रोजी रात्री 09.00 वा.चे सुमारास माझा भाउ अरुण घन.शाम राणे वय 47 वर्षे रा. नारळीवाडी हळवल ता.कणकवली हा आपले ताब्यातील मोटार सायकल नं. MH07-M-2111 ही कणकवली ते हळवल अशी रस्त्याचे विशिष्ट परीस्थीतीकडे दुर्लक्ष करुन हयगयीने व अविचाराने भरधाव वेगात चालवुन हळवल कळसुली रोडवर महामार्ग क्रमांक 66 पासुन पुर्व दिशेस 50 मिटरवर स्वता मोटारसायकलवरुन पडुन अपघात होउन त्याचे डोकीस किरकोळ व गंभीर दुखापती होवुन तो दि.16.12.2022 रोजी सकाळी 07.00 वा. गोवा मेडीकल कॉलेज बांबुळी येथे उपचारादरम्याने मयत झालेला आहे. सदर अपघाताची कागदपत्रे ही आक्सीम पोलीस ठाणे आमृ रजि 00/79/2022 चे दिनांक 09/03/2023 रोजी कणकवली पोलीस ठाणे येथे प्राप्त कागदपत्रावरुन कणकवली पोलीस ठाणे आमृ रजि 18/2023 चे चौकशीवरुन मी दिलेली आहे.

Scanned with CamScanner

13. **Action taken: Since the above information reveals commission of offence(s) u/s as mentioned at Item No. 2.** (केलेली कारवाई: बाब क्र.२ मध्ये नमूद केलेल्या कलमान्वये वरील अहवालावरून अपराध घडल्याचे.)

(1) **Registered the case and took up the investigation:**
(प्रकरण नोंदविले आणि तपासाचे काम हाती घेतले):

or (किंवा)

(2) **Directed (Name of I.O.)** (तपास अधिका-याचे नाव):
VINAYAK MAHADEV CHAVAN
Rank (पद): SI (Sub-Inspector) **No.**(क्र.): PSMAH25151
to take up the Investigation (ला तपास करण्याचे अधिकार दिले) **or** (किंवा)

(3) **Refused investigation due to** (ज्या कारणामुळे तपास करण्यास नकार दिला):

or (ज्या कारणामुळे तपास करण्यास नकार दिला)

(4) **Transferred to P.S.**
(गुन्हा दुसरीकडे पाठविला असल्यास त्या पोलीस ठाण्याचे नाव):

District (जिल्हा):
on point of jurisdiction (को क्षेत्राधिकार के कारण हस्तांतरित) .

F.I.R. read over to the complainant / informant,admitted to be correctly recorded and a copy given to the complainant / informant free of cost. (प्रथम खबर तक्रारदाराला/खबरीला वाचून दाखविली, बरोबर नोंदविली असल्याचे त्याने मान्य केले आणि तक्रारदाराला/खबरीला खबरीची प्रत मोफत दिली.)

R.O.A.C.(आर. ओ .ए .सी.)

14 **Signature/Thumb impression of the complainant / informant.**
(तक्रारदाराची/खबर देणा-याची सही/अंगठा):

15. **Date and time of dispatch to the court**
(न्यायालयात पाठवल्याची तारीख व वेळ):

Signature of Officer in charge, Police Station
(ठाणे प्रभारी अधिका-याची स्वाक्षरी)
Name (नाव): anil dattu jadhav
Rank(पद): I (Inspector)
No.(सं.): PI

पोलीस ठाणे अंमलदार
पोलीस ठाणे कणकवली
जि. सिंधुदुर्ग.

Scanned with CamScanner

मुंको.--वाय २६-२०,०००-अं ४"-७.२०१२

Form : 11

CRIME DETAILS FORM

घटनास्थळ पंचनामा/गुन्ह्याच्या तपशिलाचा नमुना

1. State/राज्य: महाराष्ट्र Dist/जिल्हा: सिंधुदुर्ग P.S./पोलीस ठाणे: कणकवली FIR/Proceeding/G.D. No./पहिली खबर क्र./कार्यवाही क्र.: प्राप्त रजी नं. 18/2023 Year/वर्ष: ...... Date/तारीख: 09/03/2023

2. Act and Section :
अधिनियम व कलमे :

3. The Place of Occurrence shown by :
घटनेचे ठिकाण दाखवण्याऱ्याचे :

Name : सुनिल घन:शाम राणे Father's/Husband's Name : घनशाम राणे
नाव : पित्याचे/पतीचे नाव :

Address : रा. ख्रिश्चनवाडी हळवल ता. कणकवली जि. सिंधुदुर्ग.
पत्ता :

4. Type of Crime (All including M. O. Crime) :
गुन्ह्याचा प्रकार (गुन्ह्याच्या सर्व पध्दतीसह) :

(i) Major Head : ______ (ii) Classification of Major Head : ______
प्रधान शीर्ष : प्रधान शीर्षाचे वर्गीकरण :

(iii) Method (s) :
पध्दती :

1 ......

2 ......

3 ......

(iv) Conveyances used : ......
वापरलेली वाहने :

(v) Character assumed : ......
केलेले वेषांतर केलेली बतावणी :

(vi) Language/s. lang. used : ......
वापरलेली भाषा / बोली भाषा :

(vii) Special Feature-1: ......
विशेष वैशिष्ट्ये-१ :

Special Feature-2: ......
विशेष वैशिष्ट्ये-२ :

Special Feature-3: ......
विशेष वैशिष्ट्ये-३ :

(viii) Type of place of Occurrence- हळवल कळसुली रोडवर महामार्ग क्रमांक 66 पासून
घटनेच्या ठिकाणाचा प्रकार : पूर्व दिशेस 50 मिटरवर आहे.

(viii) Type of Property Involved (4 Types) (major head of the Property to be filled)
अंतर्भूत मालमत्तेचे प्रकार :

(1) ______ (2) ______

(3) ______ (4) ______

Scanned with CamScanner

5. Particulars of the Victims (Attach separate sheet, if required) :
बळींचा तपशील (आवश्यक असल्यास स्वतंत्र कागद जोडावा) :

Sr. No. अ. क्र. 1	Full Name संपूर्ण नाव 2	Date / Year of Birth जन्मतारीख/वर्ष 3	Sex लिंग 4	Nationality राष्ट्रीयत्व 5	Religion धर्म 6	Whether SC/ST जाती/जमाती 7	Occupation व्यवसाय 8	Address पत्ता 9	Injury Grievous/Simple दुखापत गंभीर/साधी 10	Means साधने/हत्यारे 11
1	कृष्णा घनःश्याम राणे	47	पु	भारतीय	हिंदु	मराठा	शेती	हळवल सालेवाडी ता. कणकवली जि. सिंधुदुर्ग	मयत	

6. Motive of Crime :
गुन्ह्याचा हेतु : मोटार सायकल अपघात.

7. Details of Properties Stolen/Involved : [Use appropriate prescribed forms (s) and attach] :
चोरीच्या / अंतर्भूत मालमत्तेचा तपशील (योग्य नमुना वापरावा व सोबत जोडावा) :

—

8. Description of the place of occurrence :
घटनेच्या जागेचे वर्णन :

आम्ही पी.एस.पासैकर पोना /1182 कणकवली पोलीस ठाणे कॉन्स्टेबल नं. 1 यांनी समक्ष पंचाला हळवल फाटा कलमठ रोडवर महामार्ग क्रमांक 66 हळवल फाट्याजवळ बोलावून कणकवली पोलीस ठाणे आकस्मिक नं. 18/2023 ची चौकशीत धोकादायक सांगून आम्हाला मयत इसमाच्या मोटार सायकल अपघात झाले ठिकाणी घटनास्थळाचा पंचनामा करावयाचा आहे तुम्ही पंच म्हणून हजर रहा अशी विनंती केलेवरुन यांनी स्वखुशीने संमती दर्शविली व पंच म्हणून हजर राहिले त्याचे समक्ष पंचनामा केला तो खालील प्रमाणे.

आता आम्ही पोलीस व पंच सदर अपघातातील साक्षीदार अनिल घनःश्याम राणे वय 33 वर्षे रा. हळवल फाटा हळवल ता. कणकवली असे हळवल कलमठ रोडवर हजर असून साक्षीदार अनिल राणे हे यातील मयत कृष्णा घनःश्याम राणे वय 47 वर्षे रा. सालेवाडी हळवल ता. कणकवली हे दिनांक 1/1/2022 रोजी रात्री 21.30 वा चे दरम्याने

Scanned with CamScanner

[illegible] मोटारसायकल नं. MH07-M-[illegible] ची पुर्वेस कणकवली [illegible]

[illegible] लोखंडी [illegible] करुन अपघात होऊन ते बेशुद्ध [illegible] कोल्हापूर [illegible] दाखल करुन तेथे [illegible] कणकवली [illegible] गोवा बांबुळी येथे [illegible] गोवा बांबुळी येथे नेऊन तेथे ॲडमीट करुन ते दिनांक [illegible] रोजी उपचारादरम्यान मयत झाले आहेत. त्याबाबत [illegible] पोलीस ठाणे [illegible]) अन्वये [illegible] दाखल [illegible] प्राप्त कागदपत्रावरुन कणकवली पोलीस ठाणे [illegible] नं. [illegible] दाखल आहे अशी हकिकत पंचासमक्ष सांगत असुन त्यांनी सदर अपघाताचे घटनास्थळ [illegible] ते [illegible] कणकवली [illegible] महामार्ग क्रमांक 66 पासुन पुर्व दिशेस सुमारे 50 मिटरवर रस्त्यावर आहे. सदर घटनास्थळाचे पंचासमक्ष बारकाईने पाहणी केली [illegible] डांबरी आहे. यातील साक्षीदार [illegible] हे [illegible] पुर्वेस तोंड [illegible] होता व मोटारसायकल नं. MH07-M-[illegible] ही रस्त्यावर [illegible] पुर्वेस तोंड अशी [illegible] मोटारसायकल [illegible] येथील [illegible] कणकवली पोलीस ठाणे आवारात [illegible] पंचासमक्ष सांगत आहेत. घटनास्थळावर अन्य [illegible] दिसुन येत नाही. घटनास्थळाचा अक्षांश 16.28847 [illegible] रेखांश 73.70913 आहे.

सदर घटनास्थळाची चतुःसिमा पाहता पुर्वेस [illegible] कणकवली जाणारा रस्ता, पश्चिमेस [illegible] मिटरवर महामार्ग क्रमांक 66 रस्ता असुन उत्तरेस जंगलमय भाग व दक्षिणेस सुमारे 60 मिटरवर इलेक्ट्रीक [illegible] आहे.

सदर घटनास्थळापासुन कणकवली पोलीस ठाणे सुमारे [illegible] किलोमिटर अंतरावर पश्चिम दिशेस आहे. तेथे जाऊन पंचासमक्ष मोटारसायकल नं. MH07-M-[illegible] ची पाहणी केली [illegible] तुटलेला दिसत आहे. सदरची मोटारसायकल कणकवली पोलीस ठाण्याच्या इमारतीसमोर [illegible] तोंड व [illegible] आहे.

अशी वस्तुस्थिती दिसुन आली ती पंचासमक्ष पंचनाम्यात नमुद करण्यात आलेली आहे.

9. Map/नकाशा :

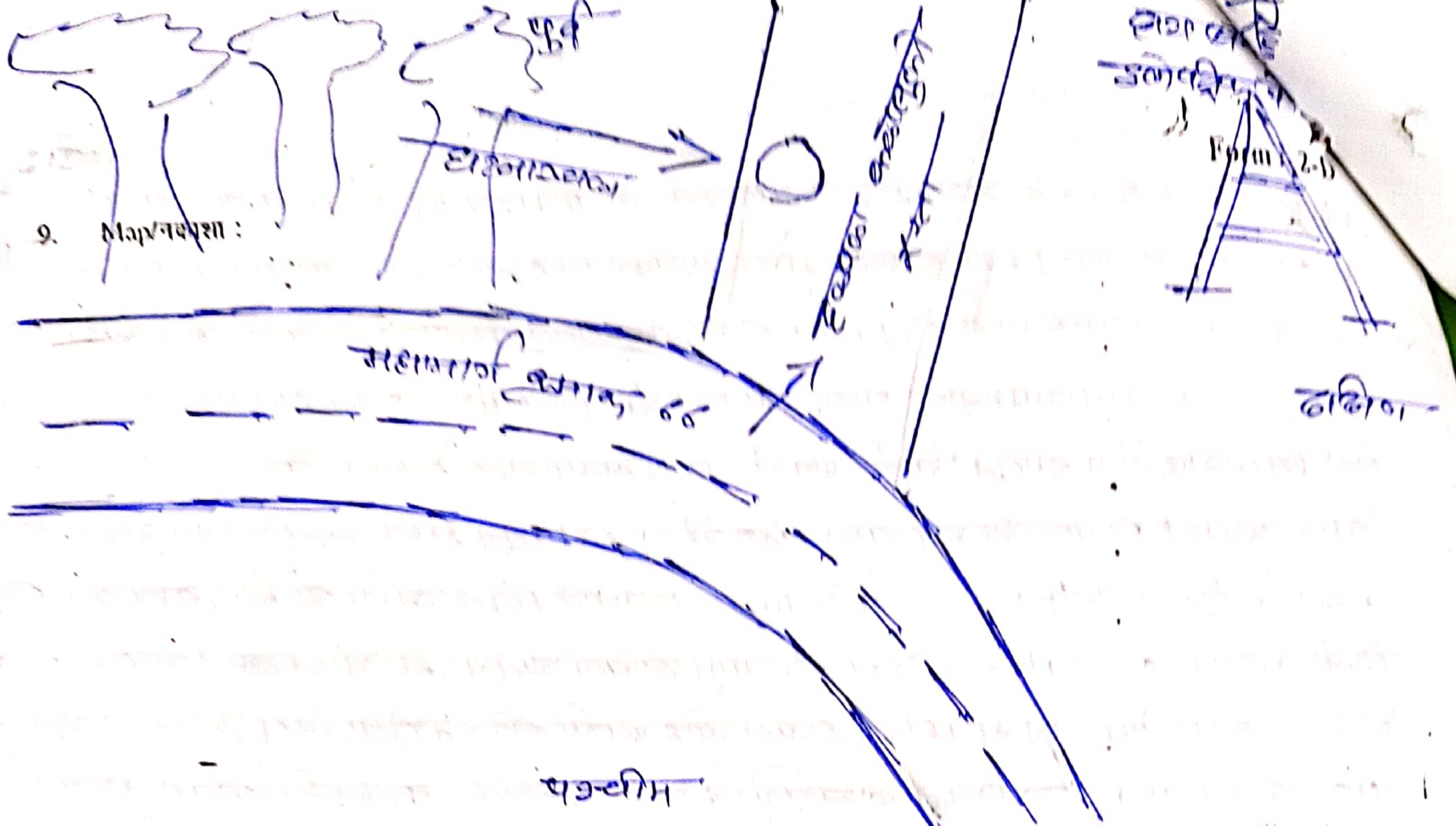

10 Description of physical evidence from the scence of crime for the property recovered / seized for the purpose of investigation :
तपासकामी प्रत्यक्ष पुरावा म्हणून गुन्हाच्या जागेवरून मिळविलेला / जप्त केलेल्या मालमत्तेचे वर्णन :

....

11. Date and Time of Panchnama : 10/3/2023 Time : 10.00 - 10.45 वा.
घटनास्थळ पंचनाम्याचा दिनांक : वेळ ते पर्यंत

12. Name of Panchas :
पंचांची नावे :

(1) मारुती अनंत सावंत वय 67 वर्षे शिक्षण 8वी रा. ख्वकला [illegible] ता. कणकवली जि. सिंधुदुर्ग 9422873213
Full Address :
पत्ता :

(2) गणेश श्रीधर राणे वय 71 वर्षे शिक्षण 7वी रा. ख्वकला कोळंबवाडी ता. कणकवली जि. सिंधुदुर्ग मो.न. 9545998868
Full Address :
पत्ता :

Signature of Panchas :
पंचांच्या सह्या :

[signature]

गणेश श्रीधर राणे

[signature] PN 1182

Name and Signature of Investigation Officer
तपासिक अंमलदाराची सही

Date : 10/3/2023
दिनांक :

Name [illegible] नाव

Rank पोलीस नाईक No. if any 1182

कणकवली पोलीस ठाणे

Scanned with CamScanner

GMC Morgue
Bambolim - Goa
Dated :- 16/12/2022

Inquest Panchanama

Panchas

1) Rajendra s/o Bhikaji Rane age- 52yrs R/o H.No: 313 Shivarai Medhi road Halaval Sindhudurg Maharashtra OCC - Farmer Mob- 9422381673

2) Maruti s/o Anant Sawant age - 67 yrs R/o. H.No: 451, Halaval Sindhudurg Maharashtra OCC - Rtd. Govt Servant Mob- 9422373213

---- x ---- x ---- x ----

We the above Mention Panch witnesses have been called by ASI Roque H.S.H Pereira of Agasaim P.S. and request us to act as a panch witnesses concerned in Agasaim P.S UD. No: 0 (79)/2022 u/s 174 Crpc. ASI Roque H.S.N Pereira briefed us the fact and importance of conducting details inquest Panchanama of the deceased. Accordingly we are agreed to his request and remain present as panch witnesses and what we see and observed as under.

There at GMC Morgue Bambolim we are present alongwith ASI Roque H.S.H Pereira and his staff. Further we see one male person namely Anil s/o Ghansham Rane age - 47 yrs R/o Naraliwadi Halaval Kankavli Sindhudurg Maharashtra who Identified the deadbody of his brother namely Arun s/o Ghansham Rane age ~~47~~ 52yrs R/o Naraliwadi, Halaval Kankavli Sindhudurg Maharashtra, who was lying in hospital trolley in suphine position

Inorder to facilitate the inquest panchanama one the deceased the said deadbody observed in three different parts

P.T.O.

1) Head to Neck :- On observing this part of deadbody we see both eyes of the deceased are closed, we see deceased having black colour hair and slightly beard. Mouth we see Mouth closed and white hospital adhesive tape pasted on rigid forehead with details of the deceased, No any external injury have been observed in this part of deadbody.

2) Neck to waist :- On observing this part of dead-body we see brown adhesive bandage pasted on the right side upper chest near the shoulder of the deceased, further we see both the hand are resting on the stomach and are tied with white coloured hospital bandage, and we see white coloured hospital tape pasted on left hand shoulder with details of the deceased written on it. No any external injury have been observed in this part of deadbody.

3) waist to toe :- On observing this part of deadbody we see both legs are parallel to each-other and tied with hospital cotton bandage at the ankle, further we see deceased wearing white coloured adult diaper on private part. deceased is fully nacked except white coloured adult diaper. No any external injury have been observed in this part of deadbody.

The deadbody turnover and observed from the head to toe no any external injury have been observed in this part of deadbody.

Checked private part by PC-8154 and found to be intact.

The panchanama commenced at 14:30 hrs and concluded at 15:30 hrs.

The panchanama written in english read over to us, in our understanding language and found to be correctly recorded as per my say and observation.

Panchas sign.

Before Me

1) [signature]

2) [signature]

[signature]

(ASI, Roque H.S.H Pereira)
Agassaim Police station

The deadbody identified by his brother namely Anil S/o Ghansham Rane. Sign [signature]

ශී 171

Government of Goa

GOA MEDICAL COLLEGE

DEPARTMENT OF FORENSIC MEDICINE & TOXICOLOGY
BAMBOLIM-GOA

MEMORANDUM OF AUTOPSY

Autopsy No.: 1171/22.

Date: 16/12/2022.

Name: Arun Ghansham Rane. Sex: Male Age: 41yrs Religion: Hindu

Resident: Naraliwadi, Halval, Kankavli, Sindhudurg, Maharashtra. Taluka: .... District: ....

1. GENERAL PARTICULARS:—

Case assigned by Dr. Andre V Fernandes

1. Name of the Police Station: Agacaim Autopsy conducted by: Dr. Parvathy R.
2. Case No.: UD No: 0(79)/2022; U/s 174 CrPC. dated: 16/12/2022.
3. The corpse sent by: ASI Roque H.S.N Pereira
4. The corpse brought by: —do— Signature: [signature]
5. The corpse identified by: Anil Ghansham Rane. Signature: [signature]
   Relationship with deceased: Brother of deceased as produced by IO.
6. The date, hour and minute of:

3367 / 317	Death as per records	Receipt of dead body	Receipt of panchanama	Beginning of autopsy	Ending of autopsy
Date	16/12/2022	16/12/2022	16/12/2022.	16/12/2022	16/12/2022.
Time (as per police record)	7.00 a.m./~~p.m.~~	7.40 a.m./p.m.	3.40 ~~a.m.~~/p.m.	3.45 ~~a.m.~~/p.m.	4.45 ~~a.m.~~/p.m.

7. Relevant facts from hospital records of the case: MLC No:- 22/10065.

Hosp. No. 155508. MRD No. 714057 D.O.A. 13/12/2022.

Alleged h/o MVA on 12/12/2022 at around 9.30pm at Konkavali. h/o head injury with LOC. h/o nasal bleed. h/o swelling with blackish discoloration of right eye. CT brain – hyperdense lesion noted along the falx cerebri, in the occipital region. – a/c subdural hematoma. fracture is noted in lateral wall of right frontal sinus.

8. Substance of accompanying report from the Police Officer ~~or Magistrate~~, together with date of death if known. Supposed cause of death or reason for examination.—

→ That on 13/12/2022 received wireless message from casualty police, GMC, Bambolim informing that Arun s/o Ghansham Rane MLC No: 22/10065 admitted in ward no: 108 as a case of accident at Vengurla. Today on 16/12/2022 received wireless message from CP GMC informing that Arun Ghansham Rane is expired in ward 108. further brother of the deceased appeared at this PS along with NOC issued by I/c of Kankavli PS to conduct PME.

In this connection, registered Agacaim PS UD No: 0(79)/2022 U/s 174 CrPC. death appears to be accidental.

[signature]

Medical Officer/Police Surgeon

DR. PARVATHY R
GMC Reg No.: 4707, MBBS
Junior Resident
Dept. of Forensic Medicine & Toxicology,
Goa Medical College & Hospital

Scanned with CamScanner

Autopsy No. 1171 / 22.

II. EXTERNAL EXAMINATION:—

9. Short descriptions of clothes and ornaments: (Also describe whether they are wet with water stained with blood or mud, soiled with vomit, indicate cuts and tears). ① Hospital bandage with said person's details pasted on mid forehead and right arm. ② Multi diaper seen worn by the deceased.

10. In unidentified dead bodies:
    a) Features
    b) Prominent scars
    c) Prominent moles
    d) Tattooing
    e) Malformations
    f) Circumcision
    g) Any other
    h) State of teeth:—

    body identified by relation

Sex Male. Stature 3'8" Wt. not determined
Age 41 years, Complexion wheatish

							R	L								
3M	2M	1M	PM2	PM1	C	LI	MI	MI	LI	C	PM1	PM2	1M	2M	3M	
18	17	16	15	14	13	12	11	21	22	23	24	25	26	27	28	Upper
48	47	46	45	44	43	42	41	31	32	33	34	35	36	37	38	Lower

(Dental diagram may be used to indicate fillings) no extravasation of blood seen under gu

11. General condition:
    a) Musculairty moderately built.
    b) Temperature cold, due to preservation in morgue.
    c) Rigor mortis rigidity present over all four limbs.
    d) P. M. lividity present over back area except contact flattening.
    e) Signs of decomposition nil.

12. Features, etc.:
    a) Whether natural or swollen natural.
    b) State of eyes— (condition of cornea, conjunctivae, lens and eyelids)
    c) Condition of lips and position of tongue
    d) State of natural orifices (mouth, nose, ears, ~~vagina~~ and anus) within normal anatomical parameters.

    Both eyes are partially open. no eyelid injuries noted. cornea clear, Tache noir - noted. no subconjunctival or petechial hemorrhage noted. lens normal. B/l Parotid enlargement noted. Both lips are intact. Tongue within the oral cavity.

13. Condition of skin:
    a) The presence or absence of cutis anserina, blanching and soddening absent
    b) Marks of blood, etc. absent
    c) Presence or absence of sand on skin if hands, feet or body absent
    d) Presence or absence of sand or earth within the nails absent.

14. Position of limbs: all four limbs are extended.
15. Injuries to external genitals: no injuries to external genitalia
16. Any other findings: nil.

[signature]

DR. PARVATHY R. MBBS
Medical Officer/Police Surgeon
Junior Resident
Dept. of Forensic Medicine & Toxicology
Goa Medical College & Hospital
Bambolim Goa 403202

Scanned with CamScanner

17. Surface wounds and injuries:

Date 16/12/2022

Autopsy No. 1111/2022

Sr. No.	Nature of injuries	Size	Site	Causative Weapon	Ante/Post Mortem
①	Reddish abrasion with scab present over right forehead 2x2 cm, in size.			blunt force	Antemortem.
②	Reddish abrasion, 1x1 cm present over right lateral posterior aspect of right elbow.			blunt force	Antemortem.
③	reddish abrasion 2x1 cm present over right knee joint			blunt force	Antemortem
④	reddish abrasion 2x1 cm present over left knee joint			blunt force	Antemortem.
⑤	reddish abrasion 4x1 cm present just below the right knee joint posterolaterally.			blunt force	Antemortem.
⑥	reddish abrasion 3x2cm present over dorsal aspect of right foot			blunt force	Antemortem.

DR. PARVATHY R
GMC Reg No.: 4707, MBBS
Junior Resident
Dept. of Forensic Medicine & Toxicology
Goa Medical College & Hospital
Bambolim Goa 403202

No. of additional sheets attached nil

Medical Officer/Police Surgeon

Scanned with CamScanner

12-2

III. INTERNAL EXAMINATION:—

Autopsy No. 1111/2022.

18. Head and spine (the spinal cord need not be examined unless there is any indication of diseases, strychnine poisoning or injury) — On reflection of scalp, no extravasation of blood noted under the scalp.

(i) Injuries under the scalp and their nature — Linear undisplaced fracture noted at the base of skull extending from lateral wall of right frontal sinus upto

(ii) Skull, vault and base (describe fractures, their sites, dimensions, directions, etc.) — superior and lateral wall of right orbit.

(iii) Membranes — membranes congested.

(iv) Brain: wt. 1020 gms. (General condition of the organ itself and any abnormality found in its examination). — no extradural hemorrhage noted. a/c subdural hemorrhage noted at the occipital region along falx cerebri which is 80g in weight 30 cm in measurement, bright red in color. multiple contusions noted in the right frontal region. no subarachnoid hemorrhages noted.

(v) Vertebrae — no fracture – dislocation noted.

(vi) Spinal cord — intact.

(vii) Buccal cavity, teeth, tongue and pharynx — Teeth normal. Tongue inside the oral cavity. no congestion in the pharynx.

19. Neck:

a) Ligature mark — absent.

b) Dissection of neck:

(i) Soft tissues — no extravasation of blood in deep muscles of neck.

(ii) Hyoid bone — no fracture noted on hyoid bone, thyroid, cricoid and epiglottic cartilages.

(iii) Larynx — no laryngeal edema noted.

(iv) Trachea — Tracheal rings intact.

20. Thorax:

a) Walls, ribs, cartilages — no injuries to walls, ribs, and cartilages

b) Pleurae — healthy.

c) Trachea and bronchi — no foreign body noted.

d) Right lung: wt. 342 gms. — Red – grey hepatization noted on lower lobe of right lung.

e) Left lung: wt. 336 gms. — On cut section froth is comes out from parenchyma of both lungs.

f) Pericardium — Intact

g) Heart: wt. 123 gms. — no infarts noted on valves and wall.

h) Coronary vessels — Patent

i) Large vessels — Patent

j) Diaphragm — Intact

k) Additional remarks — nil.

Parvathy
DR. PARVATHY R
GMC Reg No.: 4707, MBBS
Junior Resident
Medical Officer/Police Surgeon
Dept. of Forensic Medicine & Toxicology
Goa Medical College & Hospital
Bambolim Goa 403202

Scanned with CamScanner

Autopsy No. 1171/22.

21. Abdomen:

a) Walls } no free fluid inside the cavity.
b) Peritoneum
c) Cavity
d) Oesophagus ..... healthy.....
e) Stomach and its contents with condition of walls and mucosa ..... contain 100 ml of fluid. congestion of stomach wall observed. mucosa congested. no fruity smell emitted.
f) Small intestine and its contents with condition of walls ..... contain mucoid matter. walls healthy.
g) Large intestine and its contents and walls ..... contain gas and fecal matter, walls healthy.
h) Liver ..... wt. 1210 gms. fatty changes noted.
i) Gall bladder ..... contain 10 ml of bile acid.
j) Spleen ..... wt. 76 gms. normal.
k) Pancreas ..... within normal anatomical parameters.
l) Kidneys: Rt. ..... wt. 46 gms. / Lt. ..... wt. 44 gms. } cortico-medullary differentiation maintained.
m) Suprarenals } Intact.
n) Inferior vena cava

22. Pelvis:

a) Organs of generation ..... no scrotal hematoma noted, both testis normal.
b) Urinary bladder ..... empty.
c) Condition of pelvic muscle/bone vessels ..... no injuries or fracture of pelvic muscle/bone.

23. Additional Remarks:

(Where possible, Medical Officers deduction from the state of contents of the stomach as to time of death in relation to last meal). } no solid material in the stomach.

24. State which viscera have been retained for chemical examination:

PRESERVED
~~NOT PRESERVED~~

Yes/~~No~~ (a) Stomach with contents.	Yes/~~No~~ (f) Piece of brian.
Yes/~~No~~ (b) Loope of small intestine with contents.	Yes/~~No~~ (g) Piece of lung.
Yes/~~No~~ (c) Piece of liver.	Yes/~~No~~ (h) Blood.
Yes/~~No~~ (d) One kidney/half of each.	~~Yes/No (i) Urine.~~
Yes/~~No~~ (e) Spleen.	~~Yes/No Any other.~~

25. Bones and joints:

Fractures:

① fracture of frontal sinus observed.
② # of inferior wall of left orbit observed.
③ superior, lateral and inferior wall of right orbit observed.

Dislocation:

Medical Officer/Police Surgeon

DR. PARVATHY R
GMC Reg No.: 4767,
Junior Resident
Dept. of Forensic Medicine & Toxicology
Goa Medical College & Hospital
Bambolim Goa 403202

Scanned with CamScanner

Autopsy No. 1171/2022

OPINION AS TO THE CAUSE OF DEATH:

(A) The approximate time since death ......as per hospital records.......

(B) Reserved pending report of ......chemical analysis......

(C) The cause of death, to the best of my knowledge and belief, is due to ......Head injury consequent to blunt force impact from surface and or object.

......received dead body.,

......PMF report., inquest

DR. PARVATHY R
GMC Reg No.: 4707, MBBS
Junior Resident
Dept. of Forensic Medicine & Toxicology
Goa Medical College & Hospital
Bambolim Goa 403202

Medical Officer/Police Surgeon

Date: 16/12/2022

Place :GMC, Bambolim

Date: 16.12.2022

Scanned with CamScanner